

**IMÁGENES EN LA MEDICINA****Estrías angioides retinales como forma de presentación de un pseudoxantoma elástico****Angioid Retinal Stretch Marks as Clinical Presentation of a Pseudoxanthoma Elasticum**

Dra. Marina de la Barca Lleonart, <sup>(1)</sup> Dra. Yaney González Yglesias, <sup>(2)</sup> Dra. Bárbara Ríos Araujo, <sup>(3)</sup> Dra. María Adela Llull Tombo. <sup>(4)</sup>

<sup>1</sup> Especialista de I Grado en Oftalmología. Profesor Asistente. <sup>2</sup> Especialista de I Grado en Medicina General Integral. Especialista de I Grado en Oftalmología. MSc. en Longevidad Satisfactoria. Profesora Instructora. <sup>3</sup> Especialista de I Grado en Oftalmología. MSc. en Urgencias Médicas. Profesora Auxiliar. <sup>4</sup> Especialista de I Grado en Medicina General Integral. Especialista de I Grado en Oftalmología. MSc. en Longevidad Satisfactoria. Profesora Asistente. Hospital General Universitario Dr. Gustavo Aldereguía Lima. Cienfuegos.

<sup>1</sup> Second Professional Degree in Ophthalmology. Assistant Professor. <sup>2</sup> Second Professional Degree in General Medicine. Second Professional Degree in Ophthalmology. MSc. in Satisfactory Longevity. Instructor. <sup>3</sup> Second Professional Degree in Ophthalmology. MSc. in Medical Emergencies. Associate Professor. <sup>4</sup> Second Professional Degree in General Medicine. Second Professional Degree in Ophthalmology. MSc. in Satisfactory Longevity. Assistant Professor. Dr. Gustavo Aldereguía Lima General University Hospital. Cienfuegos.



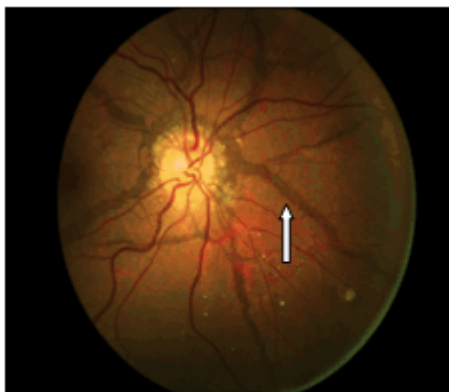

Figura A: Ojo derecho.



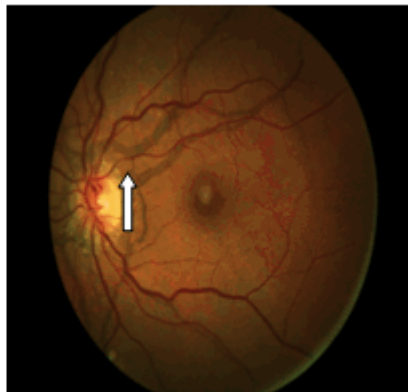

Figura B: Ojo izquierdo. Estrías angioides retinales.

Paciente femenina de 46 años de edad, procedencia rural, con diagnóstico de pseudoxantoma elástico, que mantiene agudeza visual de 1,0 en ambos ojos. Al examen del fondo de ojo se constató buena coloración de ambos discos ópticos, bordes definidos, con presencia de lesiones de aspecto pigmentado subretinales que comienzan en el borde de ambos discos y se extienden hasta el ecuador en ambos ojos.

**Recibido:** 22 de noviembre de 2012

**Aprobado:** 11 de diciembre de 2012

**Correspondencia:**

Dra. Yaney González Yglesias.

Hospital General Universitario Dr. Gustavo Aldereguía Lima.

Calle 51 A y Ave 5 de Septiembre. Cienfuegos. CP: 55 100.

**Dirección electrónica:** [yaney.gonzalez@gal.sld.cu](mailto:yaney.gonzalez@gal.sld.cu)