

IMAGEN EN LA MEDICINA

## Ruptura de aneurisma de Valsalva no coronario Ruptured Noncoronary Sinus of Valsalva Aneurysm

Amaury Dagoberto Martínez Hernández<sup>1</sup> Dayana Pino Jiménez<sup>1</sup>

<sup>1</sup> Hospital Provincial Universitario Camilo Cienfuegos Gorriarán, Sancti Spíritus, Sancti Spíritus, Cuba, CP: 60100

### Cómo citar este artículo:

Martínez-Hernández A, Pino-Jiménez D. Ruptura de aneurisma de Valsalva no coronario. **Medisur** [revista en Internet]. 2016 [citado 2025 Mar 26]; 14(4):[aprox. 3 p.]. Disponible en: <http://medisur.sld.cu/index.php/medisur/article/view/3277>

---

**Aprobado: 2016-05-27 10:37:40**

**Correspondencia:** Amaury Dagoberto Martínez Hernández. Hospital Provincial Universitario Camilo Cienfuegos Gorriarán. Sancti Spíritus [amaury.ssp@infomed.sld.cu](mailto:amaury.ssp@infomed.sld.cu)

Los aneurismas de senos de Valsalva (ASV) constituyen dilataciones de estos senos, generalmente congénitas por debilidad de la capa media de la pared aórtica. En su evolución, los senos se dilatan progresivamente, pudiendo romperse en cualquiera de las cuatro cavidades cardíacas, vena cava superior, cavidad pleural, pericardio o arteria pulmonar. Su clínica puede ser muy variada, desde la ausencia de síntomas, disnea, dolor torácico con o sin características anginosas, hasta una insuficiencia cardíaca grave, que puede ocasionar trombosis, sepsis, arritmia

u originar compresión, incluso de ramos coronarios con síntomas isquémicos. Se presentan imágenes del estudio realizado a un paciente masculino, de 30 años, con manifestaciones clínicas de insuficiencia cardíaca derecha y soplo continuo paraesternal a la auscultación. Los estudios imagénológicos permitieron diagnosticar un ASV no coronario con ruptura o fistulización en aurícula derecha (AD), con cortocircuito izquierda-derecha. Para su reparación se aplicó tratamiento quirúrgico. (Figura 1, figura 2 y figura 3)



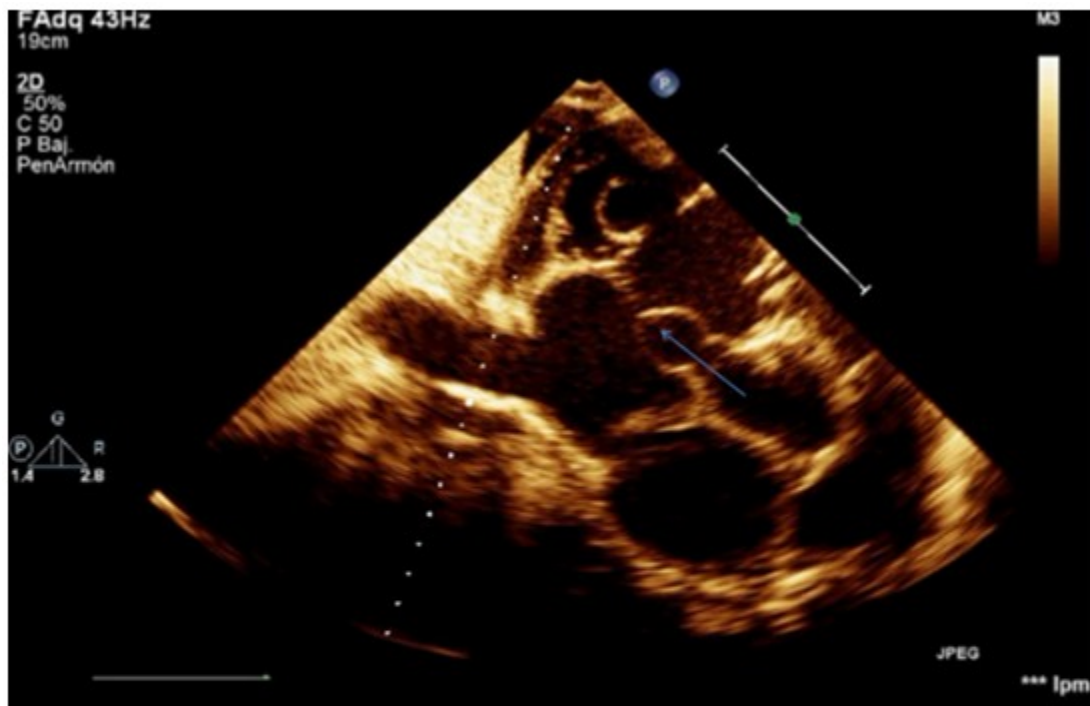

**Figura 1.** Aproximación ecocardiográfica transtorácica subxifoidea de grandes vasos (modificada), que muestra una estructura (flecha interior) de forma sacular correspondiente al ASV no coronario, con defecto de continuidad distal por rotura que perfora la AD cerca del plano valvular tricuspídeo.



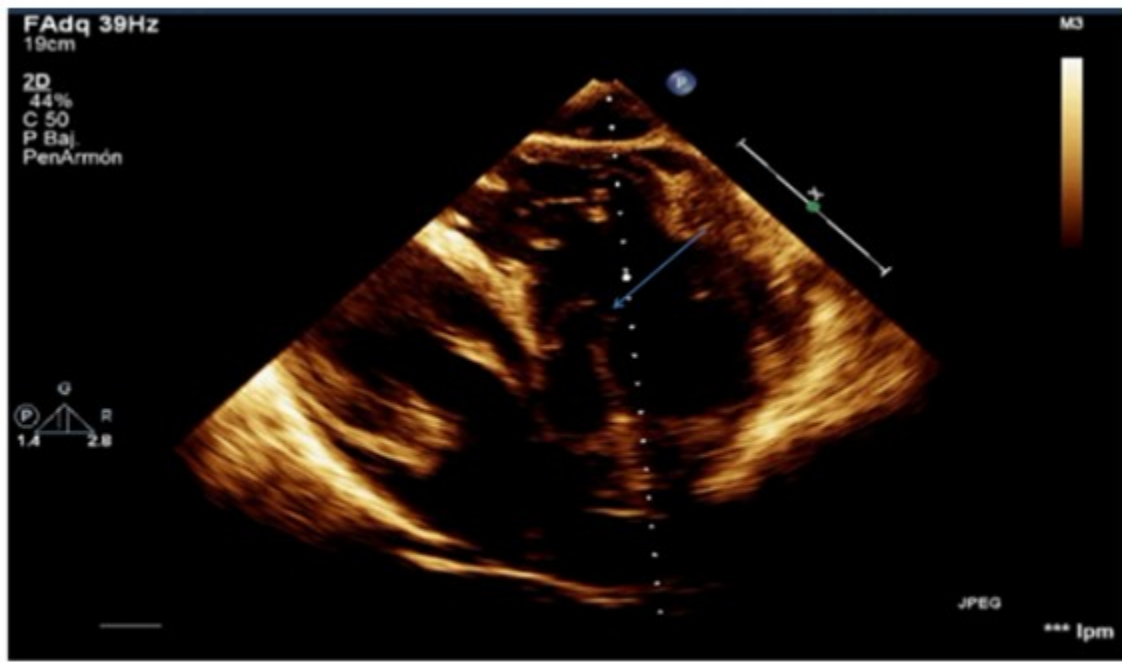

**Figura 2.** Vista subxifoidea de cinco cámaras, que denota igual estructura en íntima relación con la raíz aórtica, con defecto de continuidad distal (localizado con flecha).



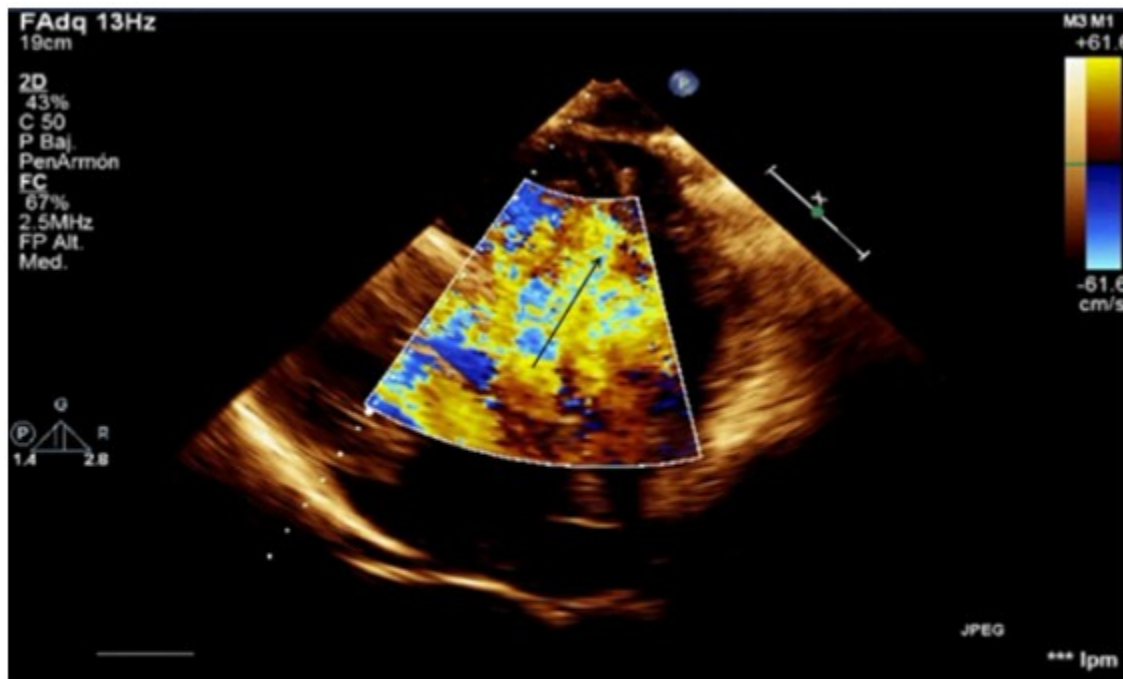

**Figura 3.** Con la aplicación del doppler codificado en color se muestra gran cortocircuito (severo o torrencial) de izquierda-derecha, que fistuliza en AD cerca del plano valvular tricuspídeo. La flecha dibuja el recorrido del flujo a través del defecto.

## REFERENCIAS BIBLIOGRÁFICAS