

IMAGEN EN LA MEDICINA

Diagnóstico incidental de un tumor del estroma gastrointestinal Incidental diagnosis of a gastrointestinal stromal tumor

Javier Cruz Rodríguez¹ Oslanyer Rodríguez Moreira¹ Yoanna Martínez Pérez¹

¹ Hospital Provincial Universitario Arnaldo Milián Castro, Villa Clara, Cuba

Cómo citar este artículo:

Cruz-Rodríguez J, Rodríguez-Moreira O, Martínez-Pérez Y. Diagnóstico incidental de un tumor del estroma gastrointestinal. **Medisur** [revista en Internet]. 2017 [citado 2026 Mar 25]; 15(6):[aprox. 1 p.]. Disponible en: <https://medisur.sld.cu/index.php/medisur/article/view/3668>

Aprobado: 2017-08-22 10:04:46

Correspondencia: Javier Cruz Rodríguez. Hospital Universitario Arnaldo Milian Castro
javiercruzr@infomed.sld.cu

Se presentan la imagen transoperatoria de un tumor hallado de manera casual durante laparotomía de urgencia en paciente masculino de 69 años con trauma abdominal con empalamiento. No se encontró otra lesión además de dos pequeños desgarros en el omento mayor (en los que se hizo hemostasia) y la mostrada en la figura. (Figura 1). La lesión, de superficie lisa, se observó bien vascularizada,

redondeada, localizada en borde antimesentérico del yeyuno, y medía aproximadamente 1,0-1,5cm de diámetro. Se realizó resección de la lesión y anastomosis término-terminal. El paciente evolucionó satisfactoriamente. La biopsia informó: tumor del estroma gastrointestinal con moderada respuesta inflamatoria crónica; índice mitótico menor de 5/50.



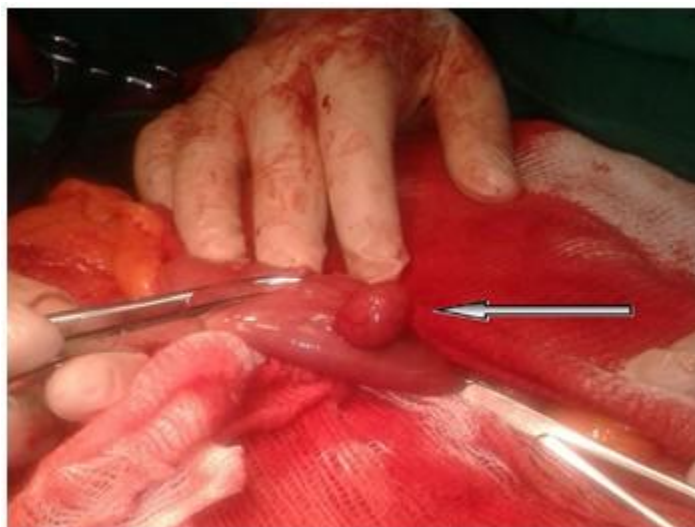

Figura 1. Se observa el tumor localizado en yeyuno.

REFERENCIAS BIBLIOGRÁFICAS