

IMAGEN EN LA MEDICINA

Ectasia anuloaórtica genéticamente determinada

Genetically Determined Annuloaortic Ectasia

Amaury Dagoberto Martínez Hernández¹ Dayana Pino Jiménez¹

¹ Hospital Provincial Universitario Camilo Cienfuegos Gorriarán, Sancti Spíritus, Sancti Spíritus, Cuba, CP: 60100

Cómo citar este artículo:

Martínez-Hernández A, Pino-Jiménez D. Ectasia anuloaórtica genéticamente determinada. **Medisur** [revista en Internet]. 2016 [citado 2026 Abr 1]; 14(3):[aprox. 2 p.]. Disponible en: <https://medisur.sld.cu/index.php/medisur/article/view/3144>

Aprobado: 2016-04-29 10:13:59

Correspondencia: Amaury Dagoberto Martínez Hernández. Hospital Provincial Universitario Camilo Cienfuegos Gorriarán. Sancti Spíritus amaury.ssp@infomed.sld.cu

Se presenta un paciente de 28 años, con Síndrome de Marfan con ectasia anuloaórtica (crecimiento aórtico anómalo o aneurismático a la altura de los senos de Valsalva con dimensiones aórticas normales por encima de la unión sinotubular, que predispone a la rotura y/o disección aórtica). Inicialmente acudió a consulta aquejado de disnea al esfuerzo, con soplo sistodiastólico (con gran escape aórtico a la auscultación) y miocardiopatía dilatada valvular por insuficiencia aórtica severa. En la vista de eje largo paraesternal de la ecocardiografía

transtorácica, (Figura 1), se observó una gran dilatación de la raíz aórtica (71mm). En la imagen (n2), con el Doppler codificado en color, se observó un gran chorro de regurgitación aórtica secundario a la dilatación del anillo, que sobrecarga volumétricamente el ventrículo izquierdo. (Figura 2). En otra imagen (n3) de vista supraesternal de grandes vasos, pudo identificarse la inversión holodiastólica del flujo en la aorta descendente torácica, criterio patognomónico de insuficiencia aórtica severa. (Figura 3).



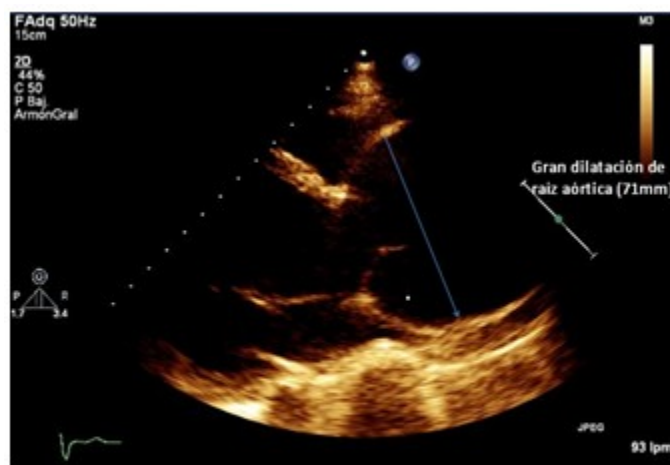

Figura 1. Imagen n1 o panel A: Vista paraesternal de eje largo del modo bidimensional en la ecocardiografía transtorácica donde se muestra una raíz aórtica muy dilatada sin imagen de disección.

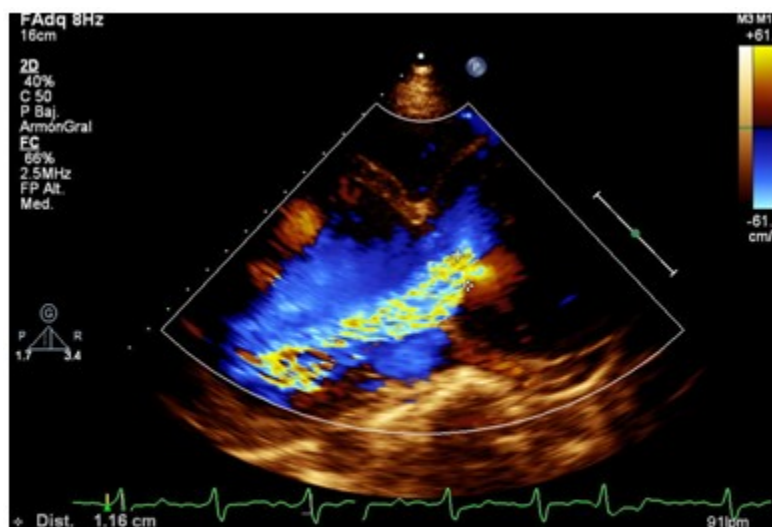

Figura 2. Imagen n2 o panel B: Doppler codificado en color del modo bidimensional, que evidencia un gran chorro de regurgitación aórtica que sobrecarga volumétricamente y dilata el ventrículo izquierdo.

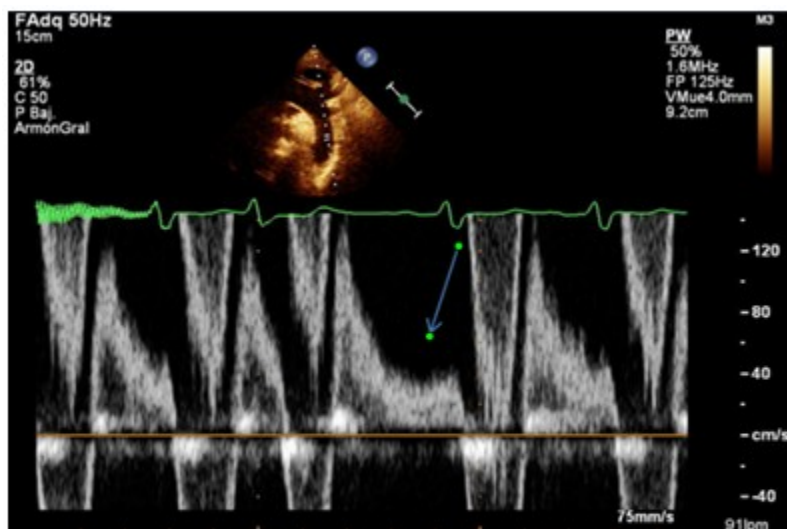

Figura 3. Imagen n3 o panel C: Aproximación supraesternal del modo bidimensional exhibiendo el cayado aórtico y la porción proximal de la aorta descendente torácica. Con el Doppler pulsado puede obtenerse la inversión holodiastólica del flujo aórtico como criterio patognomónico de insuficiencia aórtica severa (flecha).

REFERENCIAS BIBLIOGRÁFICAS