Descargado el: 29-03-2024 ISSN 1727-897X

IMAGEN EN LA MEDICINA

Fibrotecoma extraovárico retroperitoneal gigante
Extra-Ovarian Retroperitoneal Giant Fibrotecoma

Raysy Sardiñas Ponce[1]

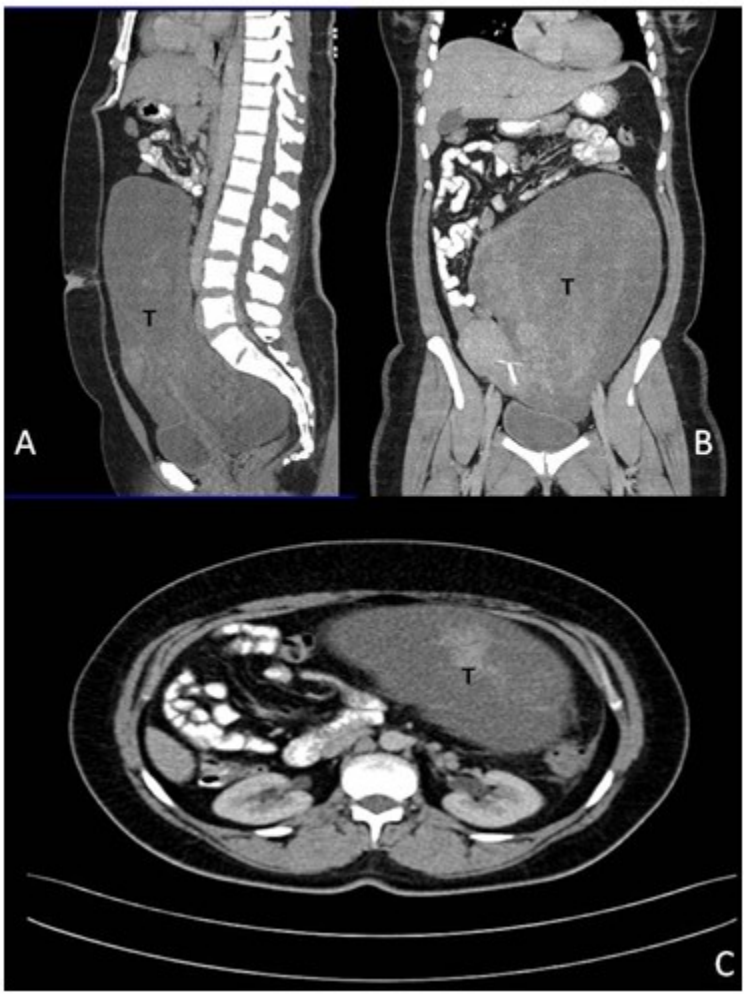
[1] Hospital General Docente Enrique Cabrera, La Habana, La Habana, Cuba

Cómo citar este artículo:
Sardiñas-Ponce R. Fibrotecoma extraovárico retroperitoneal gigante. **Medisur** [revista en Internet]. 2015 [citado 2024 Mar 29]; 13(2):[aprox. 1 p.]. Disponible en: http://medisur.sld.cu/index.php/medisur/article/view/2835

Aprobado: 2015-03-10 14:59:21

Correspondencia: Raysy Sardiñas Ponce. Hospital General Docente Enrique Cabrera. La Habana. raysyponce@infomed.sld.cu

ISSN 1727-897X



Tomografía axial computadorizada con contraste endovenoso de una paciente de 38 años con aumento de volumen del abdomen, de aproximadamente 40 centímetros que ocupaba todo el hemiabdomen izquierdo cruzando la línea media. Los exámenes de laboratorio fueron normales, incluyendo el marcador tumoral CA-125. Se muestran los cortes sagitales (A y B) y axial (C) donde se observa tumor retroperitoneal sólido, que parece depender del ovario izquierdo, que ocupa hipogastrio, fosa ilíaca y flanco izquierdo y desplaza las asas intestinales, en íntimo contacto con la aorta. La paciente fue intervenida quirúrgicamente, se realizó exéresis del tumor retroperitoneal, se encontraron ovarios normales, con evolución favorable. El resultando de la biopsia informó fibrotecoma ovárico.

REFERENCIAS BIBLIOGRÁFICAS